

## لارو مهاجر پوستی : گزارش یک مورد

دکتر داریوش اکبری<sup>۱</sup>، دکتر کامران بلیغی<sup>۲</sup>

۱- دستیار، ۲- استادیار؛ گروه پوست، دانشگاه علوم پزشکی تهران

آن اختصاصی است. ما یک مورد از لارو مهاجر پوستی در یک مرد ۳۷ ساله ایرانی گزارش می‌کنیم که پس از مسافرت به کشور مکزیک دچار این بیماری شد. بیمار مزبور به صورت موفقیت آمیز با تیاندازول خوراکی درمان شد.

**واژه‌های کلیدی:** لارو مهاجر پوستی، پا، تیاندازول

فصلنامه بیماری‌های پوست، تابستان ۱۳۸۳؛ ۲۸: ۲۷۳-۲۷۱

لارو مهاجر پوستی نوعی بیماری پوستی خود محدود شونده است و عامل آن کرم‌های گردی است که در حالت عادی انسان را آلوده نمی‌کند. شایع‌ترین علت آن *Ankylostoma brazielensis*، کرم قلابدار سگ و گربه است. این بیماری در نواحی گرمسیری و نیمه گرمسیری دیده می‌شود و ممکن است در کسانی که سابقه مسافرت به این نواحی را دارند نیز دیده شود. تشخیص آن نسبتاً ساده است چرا که نمای بالینی

### معرفی بیمار

۲ گرم روزانه به مدت ۱۰ روز قرار گرفت که به رغم درمان فوق، ضایعات بیمار گسترش یافت. حال عمومی بیمار در موقع مراجعه خوب بود و در معاینه بالینی به جز ضایعات پوستی فوق نکته غیرطبیعی دیگری یافت نشد. آزمایشات انجام شده شامل شمارش کامل سلول‌های خونی، ترانس آمینازهای کبدی، آلکالین فسفاتاز، نیترژن اوره خون و کراتینین خون طبیعی بود و در آزمایش مدفوع که ۳ بار طی ۳ روز متوالی انجام شد انگل یا تخم انگل دیده نشد. بیمار با تشخیص لارو مهاجر پوستی تحت درمان با تیاندازول خوراکی ۲ گرم در روز و به مدت ۲ روز قرار گرفت که ۷ روز پس از پایان درمان فوق ضایعات پوستی بیمار بهبود یافت.

بیمار مردی ۳۷ ساله اهل تهران بود که با شکایت ضایعات پوستی خارش دار کف پای راست به بیمارستان رازی مراجعه کرد. بیمار شروع ضایعات را از حدود ۱/۵ ماه قبل به دنبال مسافرت به کشور مکزیک ذکر می‌کرد که ابتدا به صورت یک پاپول اریتماتو و خارش دار شروع شده و سپس به تدریج به شکل وزیکول و تاول به صورت خطی و مارپیچی گسترش پیدا کرد (تصویر شماره ۱). بیمار طی این مدت یک بار به پزشک مراجعه کرد و تحت درمان با هیدروکسی زین ۳۰ میلی گرم روزانه و سفالکسین

مؤلف مسئول: دکتر داریوش اکبری - تهران، میدان وحدت اسلامی، بیمارستان رازی، گروه پوست



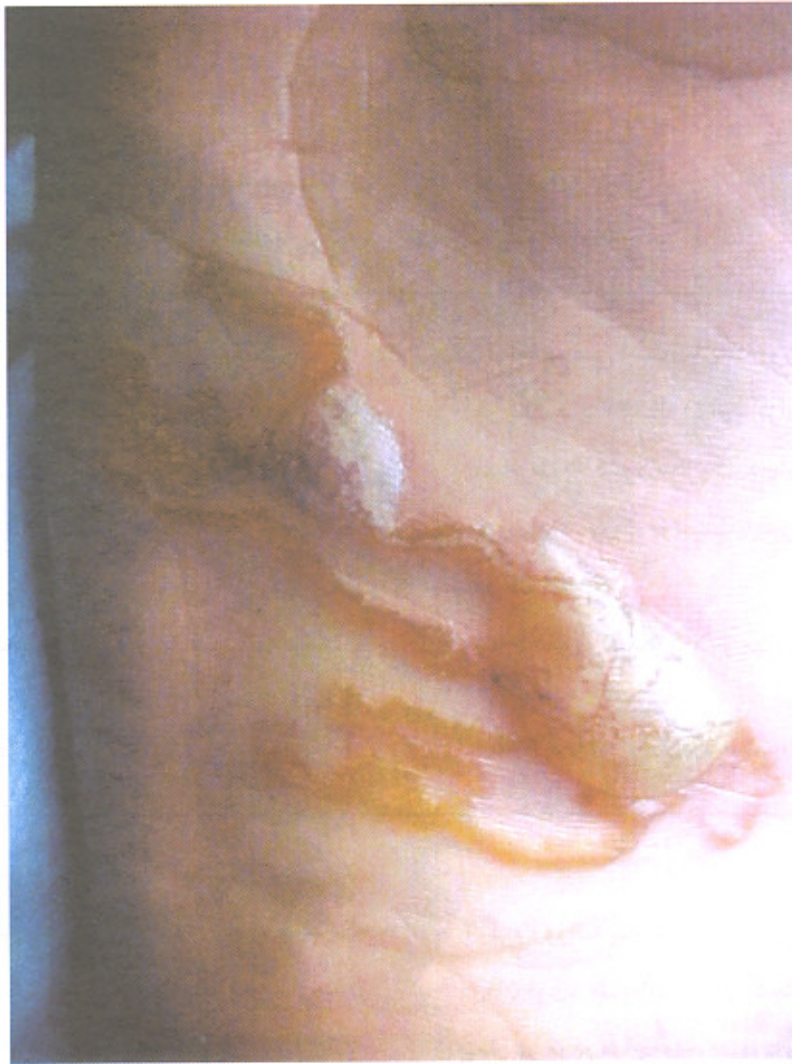

تصویر شماره ۱ - گسترش پاپول اولیه به شکل وزیکول خطی و ماریچی

## بحث

لارو مهاجر پوستی یک بیماری خود محدود شونده است که در نتیجه ورود لارو کرم‌های گرد به پوست ایجاد می‌شود. در حالت عادی این کرم‌ها انسان را آلوده نمی‌کنند. شایع‌ترین علت این بیماری *Ankylostoma brazielensis* است که یک کرم قلابدار سنگ و گربه است. لارو نماتودهای دیگر و *Strongyloides stercoralis* نیز می‌توانند عامل لارو مهاجر پوستی باشند. این بیماری در مناطق گرمسیری و نیمه گرمسیری شیوع دارد و بیشتر در جزایر دریای کارائیب، امریکای مرکزی و جنوبی، افریقا و جنوب شرقی آسیا دیده می‌شود (۱-۷).

تاکنون هیچ موردی از لارو مهاجر پوستی از ایران گزارش نشده است. با توجه به افزایش مسافرت به کشورهای مناطق گرمسیری و نیمه گرمسیری در سال‌های اخیر، این بیماری را باید در کسانی که با ضایعات پوستی به شکل وزیکول و بول خطی و ماریچی مراجعه می‌کنند و سابقه مسافرت به کشورهای فوق را دارند مد نظر قرار داد.

لارو مهاجر به هنگام تماس انسان با خاک آلوده وارد پوست می‌شود و در محل ورود یک پاپول یا وزیکول اریتماتو و خارش دار ایجاد می‌کند. لارو نمی‌تواند از لایه بازال عبور کند و محدود به اپیدرم باقی می‌ماند و در زمان حرکت در پوست در طول مسیر حرکت خود وزیکول‌های

است. تشخیص بیماری بر اساس یافته‌های بالینی اختصاصی و تاریخچه بیمار است (۸، ۱-۴). درمان‌های توصیه شده در این بیماری شامل تیابندازول خوراکی ۲۵ میلی‌گرم برای هر کیلوگرم وزن بدن برای ۲ بار در روز و به مدت ۲ روز، محلول تیابندازول موضعی ۱۰-۱۵ درصد ۲ تا ۴ بار در روز و برای مدت یک هفته، آلبندازول خوراکی ۴۰۰ میلی‌گرم در روز به مدت ۳ روز و ایورمکتین خوراکی ۲۰۰ میلی‌گرم برای هر کیلوگرم وزن بدن به صورت تک دوز است (۹، ۴، ۵).

### منابع

- 1-Jin Woo P, Sang Jin K, Jae Sook R, et al. Two imported cases of cutaneous larva migrans. Korean Parasitol 2001; 39: 77-81.
- 2-Davies HD, Sakuls P, Keystone JS, et al. Creeping eruption. Arch Dermatol 1993; 129: 588-91.
- 3-Elgart ML. Creeping eruption. Arch Dermatol 1998; 134: 619-20.
- 4-Kenneth A, Arndt PE, LeBoit JK, et al. Cutaneous medicine and surgery. Philadelphia: W.B. Saunders, 1996; 1181-89.
- 5-Fitzpatrick TB, Eisen AZ, Wolff K, et al. Dermatology in general medicine. New York: McGraw-Hill, 1999; 2624-25.

خارش دار به پهنای ۲ تا ۴ میلی‌متر ایجاد می‌کند. لارو، معمولاً در پوست سالم و به فاصله ۱ تا ۲ سانتی‌متر از لبه گسترش یابنده ضایعه دیده می‌شود. سرعت حرکت لارو از چند میلی‌متر تا ۲ سانتی‌متر در روز است. علت پیدایش ضایعات، احتمالاً واکنش آلرژیک به لارو یا مواد تولیدشده توسط آن است. لارو نمی‌تواند چرخه زندگی خود را در پوست انسان کامل کند و سرانجام خواهد مرد. از این رو ضایعات درمان نشده چند هفته تا چند ماه بعد به صورت خود به خود بهبود پیدا می‌کنند. شایع‌ترین محل پیدایش ضایعات بترتیب شیوع: پا، دست، بازو و باسن

- 6-Champion RH, Burton JI, Burns DA, et al. Textbook of dermatology. London: Blackwell Science, 1988: 1392-93.
- 7-Odom RB, James ND, Berger TG. Andrew's diseases of the skin. Philadelphia: W.B. Saunders 2000: 543-44.
- 8-Sting P. A case of cutaneous larva migrans in general practice. Hautkr 1982; 57: 1444-46.
- 9-Gourtiotou K, Nicolaidou E, Panagiotopoulos A, et al. Treatment of widespread cutaneous larva migrans with thiabendazole. J Eur Acad Dermatol Venereol 2001; 15: 578-80.