

ادم حاد هموراژیک شیرخوارگی: گزارش یک مورد

دکتر زری جاویدی^۱، دکتر مسعود ملکی^۱، دکتر وحید مشایخی^۲، دکتر احمد رضا طاهری^۳،
دکتر یلدا ناهیدی^۴

۱- دانشیار، ۲- استادیار، ۳- متخصص پوست، ۴- دستیار، گروه پوست، دانشگاه علوم پزشکی مشهد

ادم حاد هموراژیک شیرخوارگی Acute hemorrhagic edema of infancy (AHEI) اختلال پوستی نادر است که برای اولین بار در سال ۱۹۱۳ توسط Snow معرفی شد. این بیماری که اغلب خود را منحصرآ با علاجیم جلدی نشان می‌دهد اکثرآ در کودکان گروه سنی زیر یک سال رخ می‌دهد. بیش تر بیماران قبل از شروع علاجیم، سابقه‌ای از عفونت اخیر دستگاه تنفسی فوقانی و درمان با آنتی بیوتیک دارند. نمای بالینی این بیماری شامل پتشی و اکیموز در سر، صورت و دیستال اندام‌ها است. در این مقاله یک مورد تبیک AHEI در یک شیرخوار ۱۰ ماهه گزارش شده و هم چنین تشخیص‌های افتراقی که برای آن مطرح است، مورد بحث قرار می‌گیرد.

واژه‌های کلیدی: ادم حاد هموراژیک، شیرخوارگی، پتشی

فصلنامه بیماری‌های پوست ۱۳۸۶: دوره ۸ (۶): ۵۰۶-۵۱۰

وصول مقاله ۱۶/۵/۱۹ پذیرش: ۱۶/۷/۱۶

در معاينه کامل کودک، در گیری نواحي تنه و تناسلی وجود نداشت، حرکت و لمس اندام‌ها دردناک به نظر می‌رسيد، سطوح مخاطی دهان و بینی طبیعی بود و علامتی به نفع در گیری ارگان‌های داخلی وجود نداشت. کودک در سراسر دوره بیماری به جز یک تپ خفیف گذرا، هیچ علامت دیگری نداشت و کاملاً سرحال بود. در بررسی سابقه بیمار، تنها نکته‌ای که جلب توجه می‌کرد، وجود یک سابقه سرماخوردگی و رینوره چرکی در ۲ هفته قبل بود که با آموکسی سیلین، پاراستامول و شربت سرماخوردگی اطفال تحت درمان قرار گرفته بود.

برای کودک آزمایش‌هایی شامل شمارش کامل خون، پروتئین واکنشی C (CRP)، اجزا C₁ و C₄ کمپلمان، آنتی استرپتو لیزین O (ASO) و آزمایش کامل ادرار،

معرفی بیمار
بیمار، شیرخوار مذکور ۱۰ ماهه‌ای است که به دلیل وجود ضایعه‌های پوستی، ادم و تب با سیر سریعاً پیش رونده، توسط والدینش به اورژانس اطفال آورده و از آن جا برای مشاوره به بخش پوست ارجاع شده بود.
کودک از صبح روز قبل به طور ناگهانی دچار تب و ادم بدون وجود درد هنگام لمس در گوش‌ها، صورت، دست‌ها و پاهای شده بود که به دنبال آن اکیموزها و پتشی‌های حلقوی قابل لمس اداماتوبی که هنگام لمس دردناک بودند با قطر بین ۱ تا ۲ سانتی‌متر اغلب با اشکال target یا rosette ظاهر شده که بعضی از آن ضایعه‌ها به هم متصل بودند. ضایعه‌ها از گوش، صورت و انتهای اندام شروع شد و در اندام‌ها از دیستال اندام به پرتو گزینی اندام گسترش پیدا کرده بود (تصویر شماره ۱).

مؤلف مسؤول: دکتر زری جاویدی - مشهد، بخش پوست بیمارستان امام رضا(ع)

پست الکترونیک: zari_javidi@yahoo.com



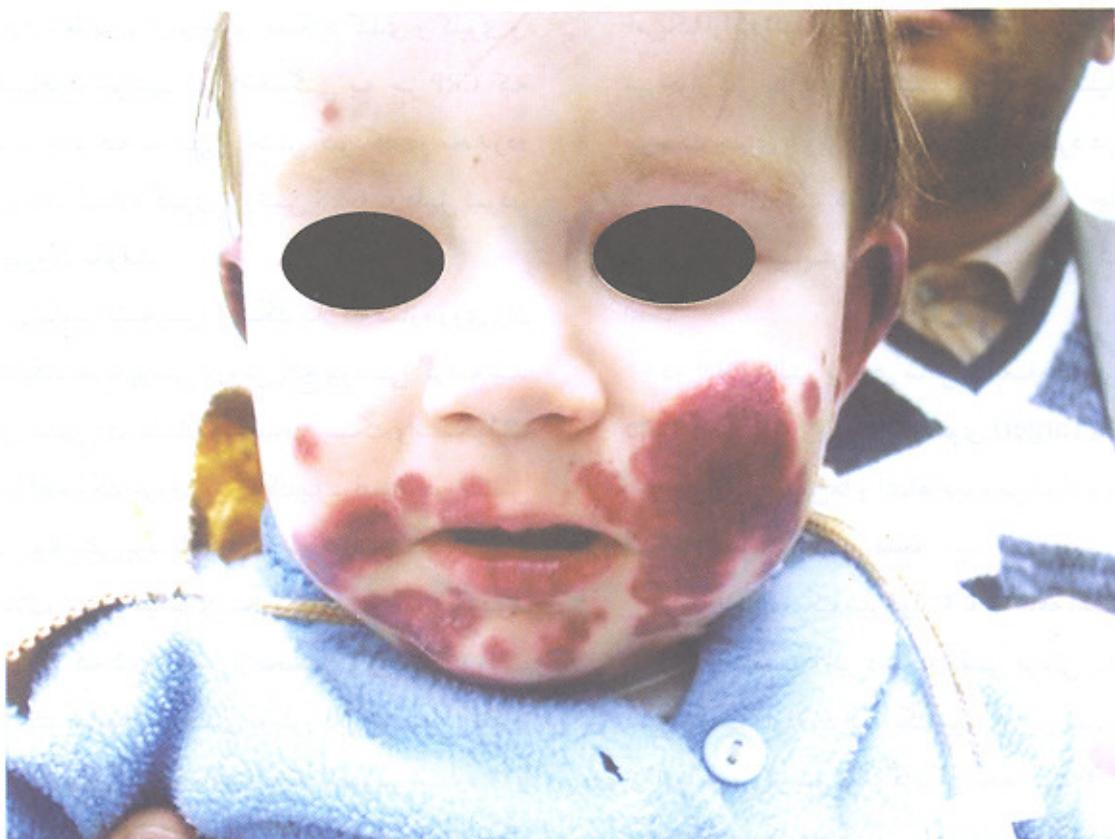

تصویر شماره ۱ - نمای بالینی صایعه‌ها در صورت بیمار در شروع بیماری



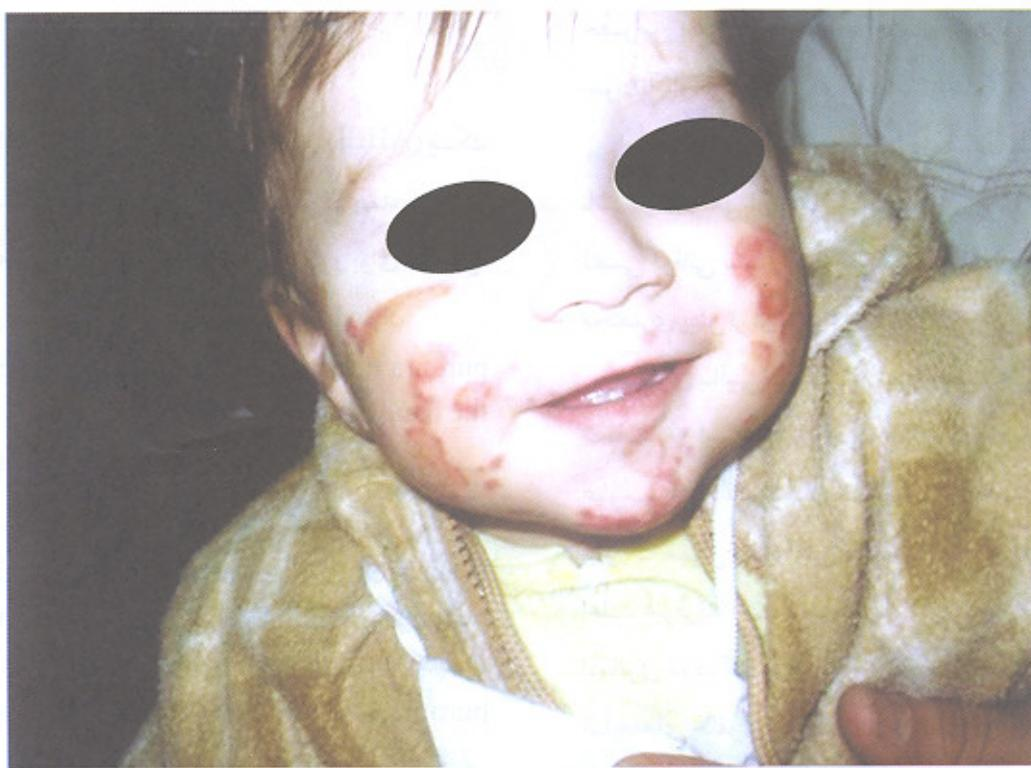

تصویر شماره ۲ - نمای بالینی صایعه‌ها در صورت بیمار در روز پنجم

امریکا ارایه نشده است (۳ و ۱). ادم حاد هموراژیک شیرخوارگی یک واسکولیت لکوسیتو کلاستیک عروق کوچک جلدی با ویژگی‌های منحصر به فرد در کودکان کم سن و سال است که یافته‌های پوستی و چشم‌گیری دارد. سرعت پیدایش ضایعه‌های جلدی نیز شگفت‌آور است.

دو تابلوی بالینی بیماری شامل ضایعه‌های پورپوریک Cockade (گل رویان) و حلقوی (Target) که عمدتاً روی صورت، گوش‌ها و انتهای دیده می‌شوند و نیز ادم در اندام‌ها و صورت است.

بیمار تیپیک، یک شیرخوار ۲ تا ۲۴ ماهه است که اغلب سابقه‌ای از عفونت اخیر دستگاه تنفسی فوقانی یا درمان با آنتی‌بیوتیک دارد (۱). البته یک مورد از این بیماری در یک نوزاد با شروع از بد و تولد گزارش شده است (۴). AHEI یک واسکولیت با واسطه کمپلکس‌های ایمنی است که از عفونت‌های باکتریایی یا ویروسی (عدمتأثر) مربوط به سیستم تنفسی فوقانی و ادراری، داروها به خصوص آنتی‌بیوتیک‌ها و با احتمال کمتر، واکسیناسیون به عنوان آغازگر آن نامبرده شده است (۵).

اوج بروز این اختلال در فصل زمستان است که شاید ناشی از همراهی اکثر موارد این بیماری با عفونت دستگاه تنفسی فوقانی باشد (۱). از نظر جنسی، ابتلاء در جنس مذکور مختصری بیشتر از مؤنث است (۶).

تابلوی بالینی بیماری از این جهت جالب توجه و شگفت‌آور است که با وجود حادبودن سیر بیماری حال عمومی کودک کاملاً خوب است (۷). ادم بدون درد صورت ممکن است اولین علامت ظاهر AHEI باشد که اغلب غیرقرینه است و به دنبال آن اکیموزها و پتشی‌های ادماتوئی دردناک روی سر، صورت و دیستال اندام‌ها یا ضایعه‌های حلقوی بزرگ و به شکل سکه یا target با شروع ناگهانی ظاهر می‌شوند.

آزمون‌های انعقادی، آزمون‌های عملکرد کبدی و کلیوی و الکتروولیت‌ها درخواست شد که همگی به جز CRP که مثبت بود، با توجه به سن و جنس کودک در محدوده طبیعی بودند. اندازه گیری پروتئین C&S به دلیل نبودن امکان صورت نگرفت.

برای تأیید تشخیص، از یک پلاک تازه روی ران کودک یک نمونه پوستی باروش پانچ یوپسی گرفته شد که بررسی آن نشان دهنده یک واسکولیت لکوسیتو کلاستیک عروق کوچک بود. ایمونوفلورسانس مستقیم نمونه منفی بود. با توجه به سیر خود محدود شونده این اختلال، تنها توصیه برای بیمار، مراقبت از ضایعه‌ها بود. در معاینه‌ای که ۵ روز پس از نخستین ویزیت صورت گرفت، اکثر ضایعه‌های جلدی به طور قابل توجهی، بدون تجویز هیچ دارویی بهبود یافته بودند (تصویر شماره ۲) و کودک هم چنان سرحال و بدون هیچ گونه مشکل سیستمیک بود. عملکرد کلیه‌ها هم بررسی شد که هم چنان طبیعی بود.

بحث

ادم حاد هموراژیک شیرخوارگی (AHEI) یک اختلال پوستی نادر است (۲ و ۱) که تاکنون چند مورد از آن در مقاله‌های مختلف گزارش شده است و برای نخستین بار در سال ۱۹۱۳ در امریکا توسط Snow با عنوان:

purpura urticaria and angioneurotic oedema of the hands and feet in a nursing baby

معرفی شد. اکثر موارد آن در نشریه‌های اروپایی با عنوان‌های :

Finkelstein's, disease purpura en cocarde avec oedema, Seidlmayer syndrome, infantile post infectious iris-like oedema, Medalian-like purpura و infantile Henoch-Shoenlein purpura

گزارش شده (۴) ولی هنوز آماری از تعداد مبتلایان در

صورت و اندامها اکیموزهای بزرگتری یافت می‌شود و با ادم شدید وسیع‌تر همراه است (۱۰).

هر دو این اختلال‌ها واسکولیت لکوسیتوکلاستیک هستند. اما طرح ایمونوھیستولوژی در AHEI متفاوت از طرح موجود در HSP است.

در AHEI، واسکولیت شدیدتر همراه با رسوپ فیرین مشاهده و در مواردی رسوپ IgA نیز یافت می‌شود. AHEI ممکن است مانند HSP، رسوپ IgM، فیرینوژن و C3 را نشان دهد. AHEI رسوپ پری واسکولار را نیز نشان می‌دهد که در HSP دیده نمی‌شود (۱۱). یک مورد از هم پوشانی AHEI و HSP نیز در یک کودک گزارش شده است (۱۲).

علاوه بر HSP، قبل از تشخیص AHEI، باید تشخیص‌های دیگری مانند متگوکسی، ارتیم مولتی فرم، واسکولیت کهیزی، و کودک آزاری (Child abuse) را کنار بگذاریم (۱).

هیچ گونه درمان مؤثری برای این اختلال وجود ندارد و تنها درمان لازم مراقبت از ضایعه‌های جلدی است. با این حال یک مورد گزارش از بهبود این اختلال ظرف ۲۴ ساعت از شروع بیماری به دنبال تجویز پردنیزولون وجود دارد (۷).

بهبود خود به خودی معمولاً ظرف ۱ تا ۳ هفته و بدون به جای گذاشتن اسکار رخ می‌دهد (۱۳) عود بیماری نیز گزارش شده است.

ضایعه‌های جلدی از دیستال اندام‌ها شروع می‌شود و به سمت پروگزیمال گسترش می‌یابد. گاهی در جنس مذکور، ابتلای اسکروتوم نیز دیده می‌شود. ته به طور مشخص در گیری ندارد. بیماران دارای حال عمومی خوب هستند اگرچه ممکن است تب داشته باشند. به ندرت ممکن است به واسطه ایجاد واسکولیت در گیری مفاصل، دستگاه گوارش به صورت اسهال خونی یا کلیه‌ها دیده شود (۸).

تغییرهای بافت‌شناسی این بیماری بر یک واسکولیت لکوسیتوکلاستیک منطبق است که با وجود یک ارتشاج سلوکی نوتروفیل و در گیری عروق کوچک درم مشخص می‌شود. آندوتیلوم عروق دچار تورم بوده و رسوپ فیرین در اطراف دیواره عروق دیده می‌شود که نتیجه آن یک نمای محو شده و نامشخص به نام دژنرسانس فیرینوئید است. خارج شدن بارز RBC‌ها نیز به طور تیپیک دیده می‌شود.

تشخیص افتراقی AHEI، پورپورای هنخ شوئن لاین (HSP) است که در افتراق این دو از هم می‌توان به موارد زیر اشاره کرد: سن شروع بیماری در AHEI (۲ تا ۲۴) ماه در مقایسه با سن شیوع در HSP (۴ تا ۷) سال پایین‌تر است. برخلاف HSP که در آن عوارض سیستمیک (درده مفصلی، خون‌ریزی گوارشی و نفریت) شایع است، این عوارض در AHEI بسیار نادر است (۹). HSP از نظر بالینی با پورپورای قابل لمس روی سطوح اکستانتسور ساق‌ها و باسن مشخص می‌شود در حالی که در AHEI، پورپورا روی

References

- 1-Crowe MA, Hogan D, Vinson R, et al, editors. Acute hemorrhagic edema of infancy. Available at: <http://www.emedicine.com/derm/topic613.htm>. Accessed March 17,2005.
- 2-La Placa G, Pradella C, Andreotti M, Besana R. Acute hemorrhagic edema in childhood: Report of a clinical case. Pediatr Med Chir 2003 Jan-Feb; 25(1): 60-2.Italian.
- 3-Wong CT, Harrington JW. Infantile Henoch-Schonlein purpura. Emerg Med Austr 2004 Jun; 16(3): 225.
- 4-Cunningham BB, Eramo L, Caro W. Acute hemorrhagic edema of childhood present at birth. Dermatol 1999 Jan-Feb; 16(1): 68.

- 5-Morrison RR, Saulsbury FT. Acute hemorrhagic edema of infancy associated with pneumococcal infection. *Pediatr Infect Dis J* 1999 Sep; 18(9): 832-3.
- 6-Legrain V, Lejean S, Tainels A, et al. Infantile acute hemorrhagic edema of the skin: study of 10 cases. *J Am Acad Dermatol* 1991 Jan; 24(1): 17-22.
- 7-da Sila Mazoni AP, Viecili JB, Andard CB, et al. Acute hemorrhagic edema of infancy: a case report. *Int J Dermatol* 2004 Jan; 43(1): 48-51.
- 8-Scaramuzza A, Pezzarossa E, Zambelloni C, et al. Case of the month: a girl with oedema and purpuric eruption, Diagnosis: acute hemorrhagic oedema of infancy. *Eur J Pediatr* 1997 Oct; 156(10): 813-5.
- 9-Millard T, Harris A, Mac Donald D. Acute infantile hemorrhagic edema. *J Am Acad Dermatol* 1999 Nov; 41(5pt2): 837-9.
- 10-Vermeer MH, Stoof TJ, Kozel MM, et al. Acute hemorrhagic edema of childhood and its differentiation from Schoenlein-Henoch purpura. *Ned Tijdschr Geneeskd* 2001 Apr 28; 145(17): 834-9.
- 11-Krause I, Lazarov A, Rachmel A, et al. Acute hemorrhagic oedema of infancy, a benign variant of leukocytoclastic vasculitis. *Acta Pediatr* 1996 Jan; 85(1): 114-7.
- 12-Shah D, Goraya J, Podd B, Parmar VR. Acute infantile hemorrhagic edema and HSP overlap in a child. *Pediatr Dermatol* 2002 Jan-Feb; 19(1): 92.
- 13-Crowe Ma, Jonas PP. Acute hemorrhagic edema of infancy. *Cutis* 1998 Aug; 62(2): 65-6.